



Centro
Cardiologico
Veterinario

Dott.ssa Christine Castelltito

Medico Veterinario DVM Cardiologia del cane e del gatto

Direttore Centro Cardiologico Veterinario CCV

Direttore Servizio di Cardiologia, Clinica Veterinaria "Poggio Piccolo"

e-mail: dr.castelltito@cardiovet.it

www.centrocardiologicoveterinario.it

DATA 27/12/2013

NOME PAZIENTE TITANIA

SPECIE GATTO

DATA DI NASCITA 2-12-2012

ANAMNESI

MOTIVO RICHIESTA ESAME screening HCM

QUALITA' ESAME buona

SEDAZIONE b

MEDICO VETERINARIO REFERENTE Dr. Nollé Dts. Brubà

PROPRIETARIO ROTU. CARLA

RAZZA Nain box

SESSO F

PESO 5,7 kg

ESAME DELL'APPARATO CARDIOVASCOLARE

RR 25 atti/min

MUCOSE normal

SOFFIO /

TONI valv., nrm

POLSO ARTERIOSO normal

CAMPI POLMONARI normal

HR 200 bpm

TRC 1 SEC

GRADO / PMI /

ITTO normal

POLSO VENOSO assente

ELETTROCARDIOGRAFIA

Frequenza cardiaca _____

Ritmo _____

P - durata _____

- ampiezza _____

P - R _____

QRS - durata _____

- ampiezza _____

ST-T _____

QT _____

Asse _____

Altri dati _____



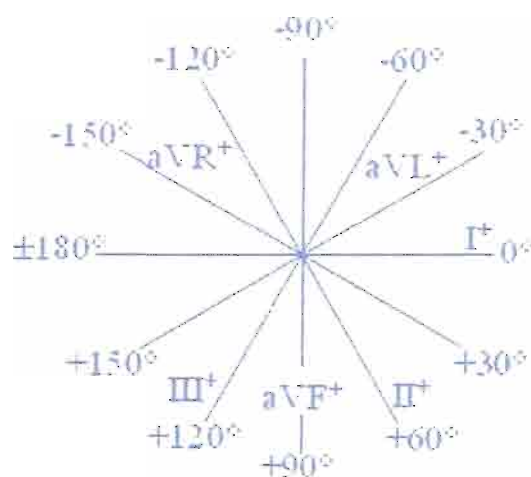

Diagnosi elettrocardiografica:

PRESSIONE ARTERIOSA

SISTOLICA	mmHg	DIASTOLICA	mmHg	MEDIA	mmHg
-----------	------	------------	------	-------	------

ECOCARDIOGRAFIADOPPLER

IVSd 0,42 cm	IVSs 0,63 cm			
LVIDd 1,61 cm	LVIDs 0,86 cm	AS/Ao 1,2		
LVPWd 0,68 cm	LVPWs 0,9 cm	EPSS 0,2 cm	EF 83 %	FS 66 %
Ao 0,96 cm	AS 1,15 cm	EDV	ESV	

MITRALE

F.V.I.		m
V. RIGURGITO	0,8	m/s
V. DI PICCO E		m/s
V. DI PICCO A		m/s
E/A		
PHT		s

AORTA

F.V.I.		m
V. DI PICCO	1,3	m/s
V. MEDIA		m/s
GRAD. MEDIO		mmHg
GRAD. DI PICCO		mmHg

TRICUSPIDE

F.V.I.		m
V. RIGURGITO	0,8	m/s
P. TELESISTOLICA V.DX		mmHg

POLMONARE

F.V.I.		m
V. DI PICCO	1,2	m/s
V. MEDIA		m/s
GRAD. MEDIO		mmHg
GRAD. DI PICCO		mmHg

CONCLUSIONI:

Ultrasound e cardiologia (2D-MR-DOPLER CONTINUO, PULSA DOPLER)
indicativo per stenosi dell'arteria carotida interna, normale
flussi transvalvulari e la funzione cardiaca - HCM NEGATIVO -
Indagini per di significato patologico -

TERAPIA:

PROSSIMO CONTROLLO:

Ar 1 a ho salvo altri
para medio

Dr. Christine Castellitto